Dott. Luigi Rabito
Direttore UOC Anest. Rian.
RAGUSA

- 

- Paziente anni 58
 - Anamnesi : ipertensione arteriosa in buon compenso
 - Iperpiressia (38°)
 - Tosse
 - Difficoltà respiratorie

- 18-01-2015 ricovero in Malattie Infettive
- 20-01-2015 trasferimento in Rianimazione per «INSUFFICIENZA RESPIRATORIA ACUTA SEVERA ARDS»
- SAT O₂ 78% con O₂ 8l/min
- EGA PO₂ 38,4 PCO₂ 24,8

- IOT + VAM
- PEEP 10 cmH₂O
- TAC TORACE
- BRONCOASPIRATO
- URINOCOLTURA
- EMOCOLTURA



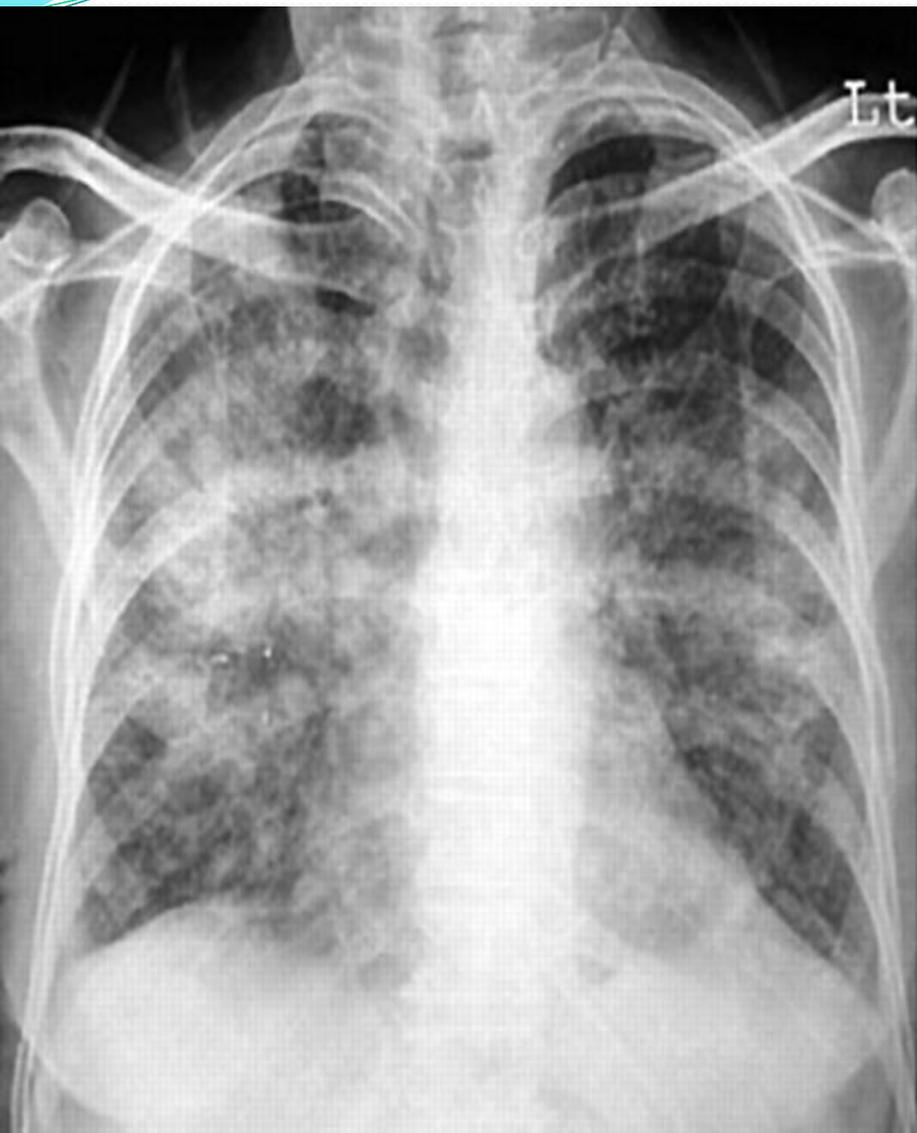

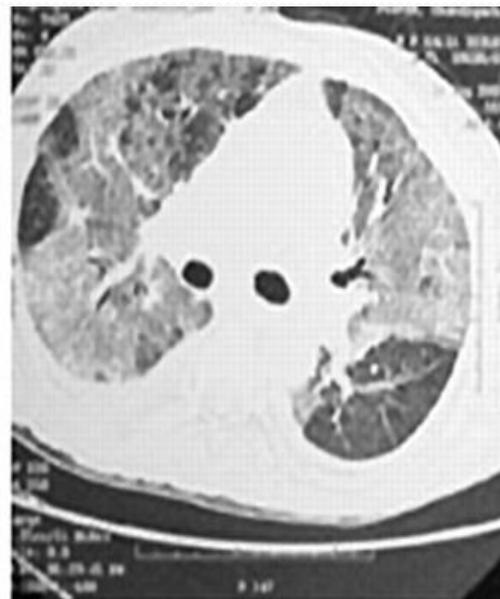

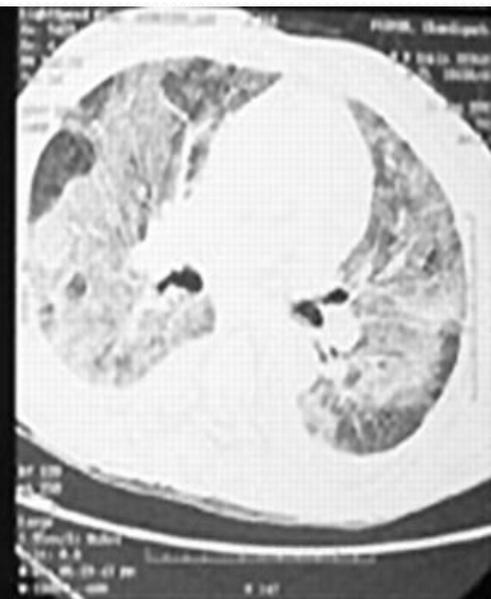

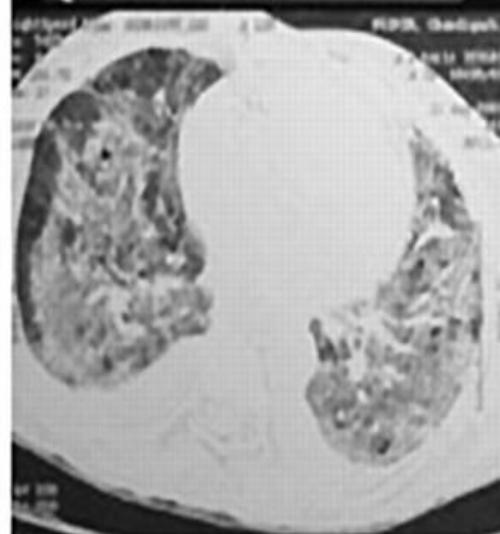

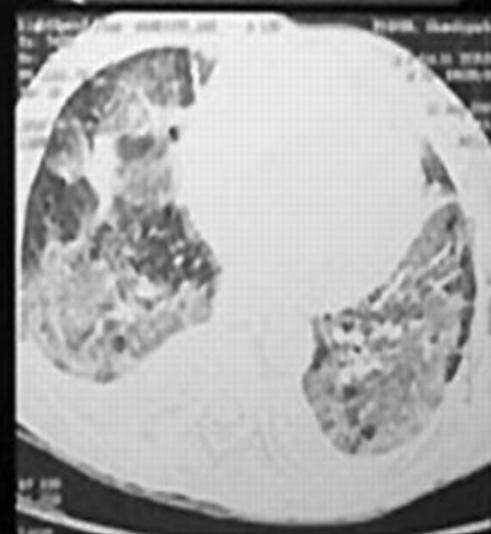

Tampone naso-faringeo:

POSITIVO tipo A
H1N1

- Merrem 1g x 4
- Zivoxid 600 x 2
- Acyclovir 500 x 3
- Urbason 40 mg x 2

- EGA 21-1-2015
- Ph 7,434
- PO₂ 96,9
- PCO₂ 38,1
- Indice P/F 193,8

FI O₂ 50%

FI O₂ 60%

- EGA 23-1-2015
- Ph 7,393
- PO₂ 133,2
- PCO₂ 32,4
- Indice P/F 222
- TC 38,3

- EGA 26-1-2015
- Ph 7.39
- PO₂ 73,3
- PCO₂ 42,6
- Indice P/F 125,3
- Ventilazione prona
- Curarizzazione
- Broncoaspirato Emocoltura Urinocoltura
- COLISTINA 4500,000 x2

FI O₂ 60%



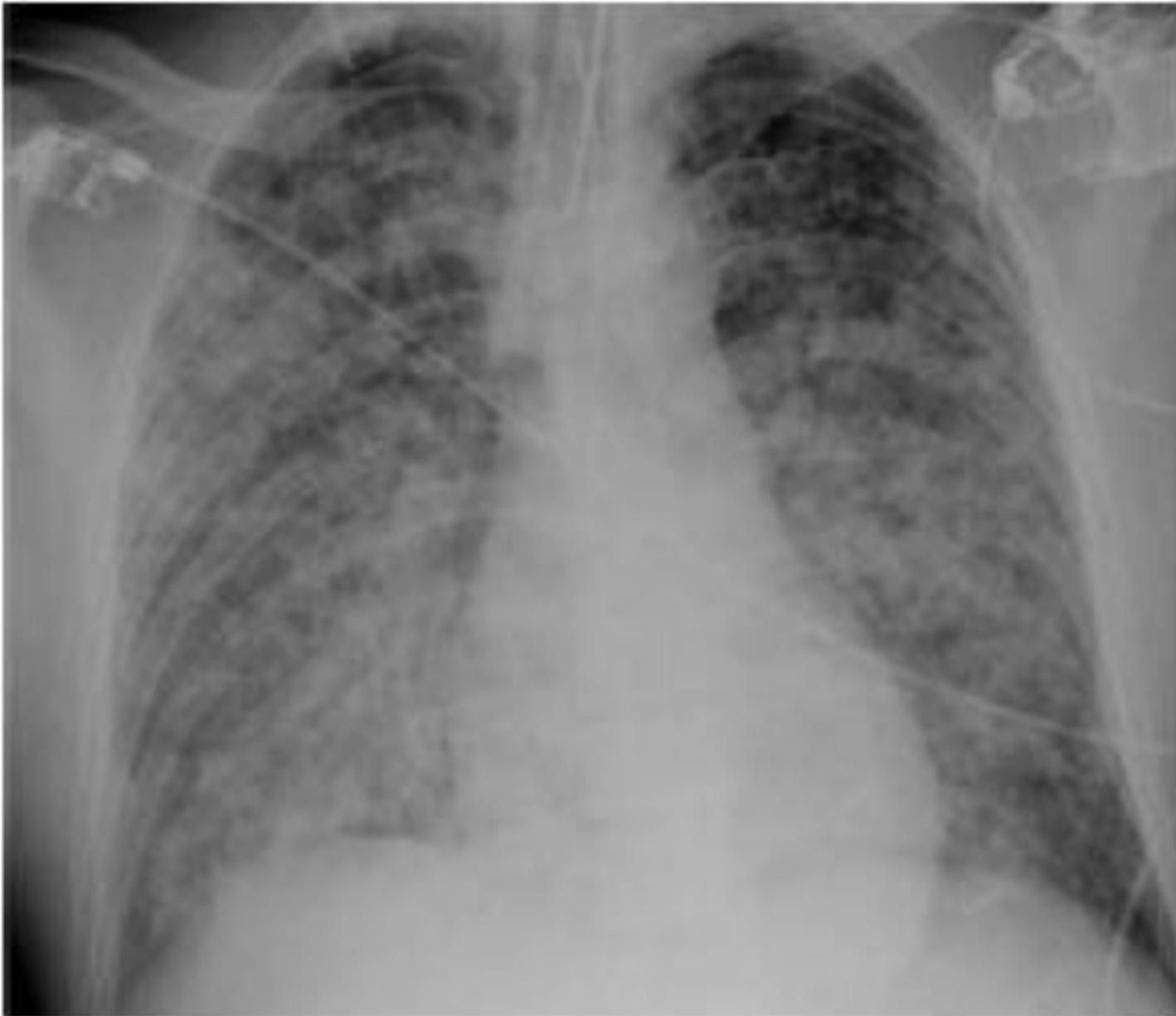

28-1-2015

- PEEP 14 cm H₂O FR 25 atti/min
- EGA
- **FiO₂ 80%**
- Ph 7,40
- PO₂ 76,1
- PCO₂ 45,7
- **Indice P/F 88,2**

29-1-2015

- Contatto telefonico con **ISMETT PALERMO**

- ***ECMO***



- Trasferimento a PALERMO
- **Acinetobacter baumannii**

- 

- ECMO 15 giorni
 - VAM
 - TRACHEOTOMIA
 - Progressivo miglioramento del quadro clinico

6-3-2015

- Il paziente viene trasferito dall'ISMETT alla Rianimazione di Ragusa
- VAM in fase di svezzamento

20-3-2015

- Dimissione dalla Rianimazione
- Trasferimento in un Centro Riabilitativo di Ragusa

GRAZIE



“NELLA CARBONARA
LA CIPOLLA NON CI VA”
(DR. G. HOUSE)